

Nombre del Prestador :	ROBLES MEDRANDA CARLOS ANTONIO
Seguro	INSTITUTO ECUATORIANO DE SEGURIDAD SOCIAL
Nombre del Paciente	VITE JIMENEZ LUCIA ELOYZA
Cedula de identidad	0941345944
Historia Clínica	45944
Fecha de Ingreso	2025-10-27
Fecha de Egreso	2025-10-28
Procedimiento	ECOENDOSCOPIA DIAGNOSTICA, CPRE
Diagnostico	(K83) OTRAS ENFERMEDADES DE LAS VIAS BILIARES
PLANILLA DE CARGOS DEL PROVEEDOR(CONSULTA EXTERNA, HOSPITALIZACION Y EMERGENCIA)	

HONORARIOS MEDICOS								
Fecha	Codigo	Descripcion	Cantidad	Valor Unitario	Subtotal	10%	Iva	Total
2025-10-27	43259	ENDOSCOPIA GASTROINTESTINAL ALTA PARA DIAGNOSTICO, INCLUYE ESOFAGO, ESTOMAGO Y DUODENO Y/O YEYUNO SEGUN EL CASO, CON ECOENDOSCOPIA, INCLUYE ESOFAGO, ESTOMAGO Y DUODENO Y/O YEYUNO SI ES APROPIADO.	1	\$136,26	\$136,26	\$0,00	\$0,0000	\$136,26
2025-10-27	43259	ENDOSCOPIA GASTROINTESTINAL ALTA PARA DIAGNOSTICO, INCLUYE ESOFAGO, ESTOMAGO Y DUODENO Y/O YEYUNO SEGUN EL CASO, CON ECOENDOSCOPIA, INCLUYE ESOFAGO, ESTOMAGO Y DUODENO Y/O YEYUNO SI ES APROPIADO.	1	\$60,60	\$60,60	\$0,00	\$0,0000	\$60,60
2025-10-27	43259	TIEMPO DE ANESTESIA	4	\$12,12	\$48,48	\$0,00	\$0,0000	\$48,48
2025-10-28	43273	CANULACION ENDOSCOPICA DE LA PAPILA, CON VISUALIZACION DIRECTA DEL CONDUCTO BILIAR O CONDUCTO PANCREATICO (LISTAR POR SEPARADO AL PROCEDIMIENTO PRIMARIO)	1	\$32,06	\$32,06	\$0,00	\$0,0000	\$32,06
2025-10-28	47550	ENDOSCOPIA BILIAR, INTRAOPERATORIA, COLEDOCOSCOPIA. (ANOTE SEPARADAMENTE EN ADICION AL PROCEDIMIENTO PRIMARIO)	1	\$88,17	\$88,17	\$0,00	\$0,0000	\$88,17
2025-10-28	43268	COLANGIOGRAFIA ENDOSCOPICA RETROGRADA (ERCP), CON INSERCIÓN ENDOSCOPICA RETROGRADA DE TUBO O STENT EN EL CONDUCTO BILIAR O PANCREATICO.	1	\$168,32	\$168,32	\$0,00	\$0,0000	\$168,32
2025-10-28	43268	COLANGIOGRAFIA ENDOSCOPICA RETROGRADA (ERCP), CON INSERCIÓN ENDOSCOPICA RETROGRADA DE TUBO O STENT EN EL CONDUCTO BILIAR O PANCREATICO.	1	\$60,60	\$60,60	\$0,00	\$0,0000	\$60,60
2025-10-28	43268	TIEMPO DE ANESTESIA	4	\$12,12	\$48,48	\$0,00	\$0,0000	\$48,48
2025-10-28	43262	COLANGIOGRAFIA ENDOSCOPICA RETROGRADA (ERCP), PARA ESFINTERECTOMIA / PAPILOTOMIA.	1	\$84,16	\$84,16	\$0,00	\$0,0000	\$84,16
Total			HONORARIOS MEDICOS					\$727,13

MEDICINAS - VALOR AL ORIGEN								
Fecha	Codigo	Descripcion	Cantidad	Valor Unitario	Subtotal	10%	Iva	Total
2025-10-27		LACTATO RINGER LIQUIDO PARENTERAL PARA INFUSION ND 1000 ML. PRESENT. 1000 ML (1000ML)	1	\$1,93	\$1,93	\$0,00	\$0,0000	\$1,93
2025-10-27		SEVOFLURANO INHALACION. SOLUCION PARA INHALACION 1 MG/ML. PRESENT. 250ML	49	\$0,86	\$42,14	\$0,00	\$0,0000	\$42,14
2025-10-27		PROPOFOL LIQUIDO PARENTERAL EMULSION INYECTABLE 10 MG / ML AMPOLLA/FRASCO. PRESENT. 200MG/20 ML	30	\$1,04	\$31,20	\$0,00	\$0,0000	\$31,20
2025-10-27		ROCURONIO, BROMURO LIQUIDO PARENTERAL SOLUCION INYECTABLE 10 MG/ML PRESENT 50MG/5ML	1	\$10,29	\$10,29	\$0,00	\$0,0000	\$10,29
2025-10-27		LIDOCAINA (SIN EPINEFRINA) LIQUIDO PARENTERAL SOLUCION INYECTABLE 2% PRESENT. 10 ML	1	\$1,32	\$1,32	\$0,00	\$0,0000	\$1,32
2025-10-27		BUTIL ESCOPOLAMINA (N-BUTILBROMURO DE HIOSCINA) - LIQUIDO PARENTERAL SOLUCION INYECTABLE 20MG / ML PRESENT.20MG	1	\$1,27	\$1,27	\$0,00	\$0,0000	\$1,27
2025-10-27		ONDANSETRON LIQUIDO PARENTERAL SOLUCION INYECTABLE 8MG PRESENT.8MG/4ML	1	\$3,02	\$3,02	\$0,00	\$0,0000	\$3,02
2025-10-27		FENTANILO LIQUIDO PARENTERAL SOLUCION INYECTABLE 0,05MG/10ML	1	\$0,25	\$0,25	\$0,00	\$0,0000	\$0,25
2025-10-27		DEXAMETASONA LIQUIDO PARENTERAL SOLUCION INYECTABLE 4 MG / ML PRESNT. 4MG/ML	2	\$0,34	\$0,68	\$0,00	\$0,0000	\$0,68
2025-10-27		CEFTRIAXONA SOLIDO PARENTERAL POLVO PARA INYECCION 1G PRESENT. 1GR	1	\$7,63	\$7,63	\$0,00	\$0,0000	\$7,63
2025-10-27		ATROPINA LIQUIDO PARENTERAL SOLUCION INYECTABLE 1 MG - ML PRESNT. 1ML	1	\$0,45	\$0,45	\$0,00	\$0,0000	\$0,45
2025-10-27		NEOSTIGMINA LIQUIDO PARENTERAL SOLUCION INYECTABLE 0,5 MG / ML PRESENT 0,5 MG /1ML	4	\$0,64	\$2,56	\$0,00	\$0,0000	\$2,56
2025-10-27		KETOROLACO LIQUIDO PARENTERAL SOLUCION INYECTABLE 30 MG / ML PRESENT. 30 MG	2	\$2,15	\$4,30	\$0,00	\$0,0000	\$4,30
2025-10-27		OMEPRAZOL SOLIDO PARENTERAL 40 MG	1	\$5,46	\$5,46	\$0,00	\$0,0000	\$5,46
2025-10-28		SEVOFLURANO INHALACION. SOLUCION PARA INHALACION 1 MG/ML. PRESENT. 250ML	49	\$0,86	\$42,14	\$0,00	\$0,0000	\$42,14
2025-10-28		LACTATO RINGER LIQUIDO PARENTERAL PARA INFUSION ND 1000 ML. PRESENT. 1000 ML (1000ML)	1	\$1,93	\$1,93	\$0,00	\$0,0000	\$1,93
2025-10-28		PROPOFOL LIQUIDO PARENTERAL EMULSION INYECTABLE 10 MG / ML AMPOLLA/FRASCO. PRESENT. 200MG/20 ML	30	\$1,04	\$31,20	\$0,00	\$0,0000	\$31,20
2025-10-28		ROCURONIO, BROMURO LIQUIDO PARENTERAL SOLUCION INYECTABLE 10 MG/ML PRESENT 50MG/5ML	1	\$10,29	\$10,29	\$0,00	\$0,0000	\$10,29
2025-10-28		LIDOCAINA (SIN EPINEFRINA) LIQUIDO PARENTERAL SOLUCION INYECTABLE 2% PRESENT. 10 ML	1	\$1,32	\$1,32	\$0,00	\$0,0000	\$1,32
2025-10-28		BUTIL ESCOPOLAMINA (N-BUTILBROMURO DE HIOSCINA) - LIQUIDO PARENTERAL SOLUCION INYECTABLE 20MG / ML PRESENT.20MG	1	\$1,27	\$1,27	\$0,00	\$0,0000	\$1,27
2025-10-28		ONDANSETRON LIQUIDO PARENTERAL SOLUCION INYECTABLE 8MG PRESENT.8MG/4ML	1	\$3,02	\$3,02	\$0,00	\$0,0000	\$3,02
2025-10-28		FENTANILO LIQUIDO PARENTERAL SOLUCION INYECTABLE 0,05MG/10ML	1	\$0,25	\$0,25	\$0,00	\$0,0000	\$0,25
2025-10-28		DEXAMETASONA LIQUIDO PARENTERAL SOLUCION INYECTABLE 4 MG / ML PRESNT. 4MG/ML	2	\$0,34	\$0,68	\$0,00	\$0,0000	\$0,68
2025-10-28		CEFTRIAXONA SOLIDO PARENTERAL POLVO PARA INYECCION 1G PRESENT. 1GR	1	\$7,63	\$7,63	\$0,00	\$0,0000	\$7,63
2025-10-28		ATROPINA LIQUIDO PARENTERAL SOLUCION INYECTABLE 1 MG - ML PRESNT. 1ML	1	\$0,45	\$0,45	\$0,00	\$0,0000	\$0,45
2025-10-28		NEOSTIGMINA LIQUIDO PARENTERAL SOLUCION INYECTABLE 0,5 MG / ML PRESENT 0,5 MG /1ML	4	\$0,64	\$2,56	\$0,00	\$0,0000	\$2,56
2025-10-28		KETOROLACO LIQUIDO PARENTERAL SOLUCION INYECTABLE 30 MG / ML PRESENT. 30 MG	2	\$2,15	\$4,30	\$0,00	\$0,0000	\$4,30
2025-10-28		OMEPRAZOL SOLIDO PARENTERAL 40 MG	1	\$5,46	\$5,46	\$0,00	\$0,0000	\$5,46
2025-10-28		CLORURO DE SODIO LIQUIDO PARENTERAL SOLUCION PARA INFUSION 0,9 % 1000 ML , PRESENT 1000 ML	5	\$1,93	\$9,65	\$0,00	\$0,0000	\$9,65
Total			MEDICINAS - VALOR AL ORIGEN					\$234,65

INSUMOS - VALOR AL ORIGEN								
Fecha	Codigo	Descripcion	Cantidad	Valor Unitario	Subtotal	10%	Iva	Total
2025-10-27		OXIGENO LITROS MINUTO	300	\$0,01	\$3,00	\$0,00	\$0,0000	\$3,00
2025-10-27		CAP REVEAL 12.4 MM DESCARTABLE	1	\$20,00	\$22,00	\$2,00	\$3,3000	\$25,30
2025-10-27		KIT-CIRCUITO DE ANESTESIA DESCARTABLE	1	\$13,00	\$14,30	\$1,30	\$2,1450	\$16,45
2025-10-27		ELECTRODOS 3M DESCARTABLE	3	\$0,28	\$0,93	\$0,08	\$0,1395	\$1,07

INSUMOS - VALOR AL ORIGEN									
2025-10-27		BOLSA DE SUCCION DESCARTABLE	1	\$4,50	\$4,95	\$0,45	\$0,7425	\$5,69	
2025-10-27		EQUIPO VENOCCLISIS DESCARTABLE	1	\$0,29	\$0,32	\$0,03	\$0,0480	\$0,37	
2025-10-27		CATETER N°20 DESCARTABLE	1	\$0,75	\$0,83	\$0,08	\$0,1245	\$0,95	
2025-10-27		MANGUERA DE SUCCION N°14 DESCARTABLE	1	\$2,75	\$3,03	\$0,28	\$0,4545	\$3,48	
2025-10-27		JERINGAS DE 10 ML DESCARTABLE	2	\$0,11	\$0,24	\$0,02	\$0,0360	\$0,28	
2025-10-27		JERINGAS DE 20 ML DESCARTABLE	2	\$0,18	\$0,40	\$0,04	\$0,0600	\$0,46	
2025-10-27		Bite Block Adulto DESCARTABLE	1	\$8,00	\$8,80	\$0,80	\$1,3200	\$10,12	
2025-10-27		SONDA DE SUCCION N°14 DESCARTABLE	1	\$0,90	\$0,99	\$0,09	\$0,1485	\$1,14	
2025-10-27		BATA PACIENTE DESCARTABLE	1	\$1,20	\$1,32	\$0,12	\$0,1980	\$1,52	
2025-10-27		BATA QUIRURGICA M DESCARTABLE	3	\$1,30	\$4,29	\$0,39	\$0,6435	\$4,93	
2025-10-27		GORRO QUIRURGICOS DESCARTABLE	4	\$0,02	\$0,08	\$0,01	\$0,0120	\$0,09	
2025-10-27		MASCARILLA QUIRURGICAS DESCARTABLE	4	\$0,02	\$0,08	\$0,01	\$0,0120	\$0,09	
2025-10-27		ZAPATONES DESCARTABLE	8	\$0,20	\$1,76	\$0,16	\$0,2640	\$2,02	
2025-10-27		GUANTES MANEJO M-S DESCARTABLE	6	\$0,07	\$0,48	\$0,04	\$0,0720	\$0,55	
2025-10-27		TEGADERM APOSITO DE FIJACION DESCARTABLE	1	\$0,70	\$0,77	\$0,07	\$0,1155	\$0,89	
2025-10-27		LLAVE DE 3 VIAS CON EXTENCION DESCARTABLE	1	\$0,30	\$0,33	\$0,03	\$0,0495	\$0,38	
2025-10-27		TUBO ENDOTRAQUEAL 7.0MM DESCARTABLE	1	\$1,85	\$2,04	\$0,19	\$0,3060	\$2,35	
2025-10-28		OXIGENO LITROS MINUTO	300	\$0,01	\$3,00	\$0,00	\$0,0000	\$3,00	
2025-10-28		SET DE STENT PANCREATICO GEENEN 5FR X 4CM CON COLOCADOR DESCARTABLE	1	\$341,00	\$375,10	\$34,10	\$56,2650	\$431,37	
2025-10-28		COLEDOSCOPIO 9.3 FR. ESTÉRIL, DESCARTABLE	1	\$8 180,00	\$8 998,00	\$818,00	\$1 349,7000	\$10 347,70	
2025-10-28		PAMIRAY 300 AMP X100ML	1	\$47,63	\$52,39	\$4,76	\$7,8585	\$60,25	
2025-10-28		CAP REVEAL 12.4 MM DESCARTABLE	1	\$20,00	\$22,00	\$2,00	\$3,3000	\$25,30	
2025-10-28		Esfinterotomo de Canulación, triple lumen, punta cónica 5mm, alambre de corte 20mm con aislante, long 200cm Estéril. Descartable	1	\$665,00	\$731,50	\$66,50	\$109,7250	\$841,23	
2025-10-28		Guía de Nitinol hidrofílica para vías biliares/pancreatica 0,035 x 450cm longitud recta Estéril. Descartable	1	\$440,00	\$484,00	\$44,00	\$72,6000	\$556,60	
2025-10-28		Guía de Nitinol hidrofílica para vías biliares/pancreatica 0,035 x 450cm longitud recta Estéril. Descartable	1	\$440,00	\$484,00	\$44,00	\$72,6000	\$556,60	
2025-10-28		KIT-CIRCUITO DE ANESTESIA DESCARTABLE	1	\$13,00	\$14,30	\$1,30	\$2,1450	\$16,45	
2025-10-28		ELECTRODOS 3M DESCARTABLE	3	\$0,28	\$0,93	\$0,08	\$0,1395	\$1,07	
2025-10-28		BOLSA DE SUCCION DESCARTABLE	1	\$4,50	\$4,95	\$0,45	\$0,7425	\$5,69	
2025-10-28		EQUIPO VENOCCLISIS DESCARTABLE	1	\$0,29	\$0,32	\$0,03	\$0,0480	\$0,37	
2025-10-28		CATETER N°20 DESCARTABLE	1	\$0,75	\$0,83	\$0,08	\$0,1245	\$0,95	
2025-10-28		MANGUERA DE SUCCION N°14 DESCARTABLE	1	\$2,75	\$3,03	\$0,28	\$0,4545	\$3,48	
2025-10-28		JERINGAS DE 10 ML DESCARTABLE	2	\$0,11	\$0,24	\$0,02	\$0,0360	\$0,28	
2025-10-28		JERINGAS DE 20 ML DESCARTABLE	2	\$0,18	\$0,40	\$0,04	\$0,0600	\$0,46	
2025-10-28		Bite Block Adulto DESCARTABLE	1	\$8,00	\$8,80	\$0,80	\$1,3200	\$10,12	
2025-10-28		SONDA DE SUCCION N°14 DESCARTABLE	1	\$0,90	\$0,99	\$0,09	\$0,1485	\$1,14	
2025-10-28		BATA PACIENTE DESCARTABLE	1	\$1,20	\$1,32	\$0,12	\$0,1980	\$1,52	
2025-10-28		BATA QUIRURGICA M DESCARTABLE	3	\$1,30	\$4,29	\$0,39	\$0,6435	\$4,93	
2025-10-28		GORRO QUIRURGICOS DESCARTABLE	4	\$0,02	\$0,08	\$0,01	\$0,0120	\$0,09	
2025-10-28		MASCARILLA QUIRURGICAS DESCARTABLE	4	\$0,02	\$0,08	\$0,01	\$0,0120	\$0,09	
2025-10-28		ZAPATONES DESCARTABLE	8	\$0,20	\$1,76	\$0,16	\$0,2640	\$2,02	
2025-10-28		GUANTES MANEJO M-S DESCARTABLE	6	\$0,07	\$0,48	\$0,04	\$0,0720	\$0,55	
2025-10-28		TEGADERM APOSITO DE FIJACION DESCARTABLE	1	\$0,70	\$0,77	\$0,07	\$0,1155	\$0,89	
2025-10-28		LLAVE DE 3 VIAS CON EXTENCION DESCARTABLE	1	\$0,30	\$0,33	\$0,03	\$0,0495	\$0,38	
2025-10-28		TUBO ENDOTRAQUEAL 7.0MM DESCARTABLE	1	\$1,85	\$2,04	\$0,19	\$0,3060	\$2,35	
			Total	INSUMOS - VALOR AL ORIGEN					\$12 956,00

LABORATORIO									
Fecha	Codigo	Descripcion	Cantidad	Valor Unitario	Subtotal	10%	Iva	Total	
			Total	LABORATORIO					\$0,00

IMAGEN(*)									
Fecha	Codigo	Descripcion	Cantidad	Valor Unitario	Subtotal	10%	Iva	Total	
2025-10-28	240159	FLUOROSCOPIA 30 MINUTOS	1	\$60,11	\$60,11	\$0,00	\$0,0000	\$60,11	
			Total	IMAGEN(*)					\$60,11

SERVICIOS INSTITUCIONALES									
Fecha	Codigo	Descripcion	Cantidad	Valor Unitario	Subtotal	10%	Iva	Total	
2025-10-27	395162	DERECHOS DE SALA INST. SEGUNDO NIVEL	1	\$46,90	\$46,90	\$0,00	\$0,0000	\$46,90	
2025-10-27	395272	SALA DE RECUPERACION. INSTITUCIONES SEGUNDO NIVEL	1	\$26,80	\$26,80	\$0,00	\$0,0000	\$26,80	
2025-10-28	395162	DERECHOS DE SALA INST. SEGUNDO NIVEL	1	\$46,90	\$46,90	\$0,00	\$0,0000	\$46,90	
2025-10-28	395272	SALA DE RECUPERACION. INSTITUCIONES SEGUNDO NIVEL	1	\$26,80	\$26,80	\$0,00	\$0,0000	\$26,80	
			Total	SERVICIOS INSTITUCIONALES					\$147,40

EQUIPOS ESPECIALES									
Fecha	Codigo	Descripcion	Cantidad	Valor Unitario	Subtotal	10%	Iva	Total	
			Total	EQUIPOS ESPECIALES					\$0,00
TOTAL LIQUIDACION									\$14 125,29

.....

DRA. AURA EDITH ZAMBRANO PAREDES
C.I. 0926862152
JEFE DE CONVENIOS PÚBLICOS
DR. CARLOS ANTONIO ROBLES MEDRANDA
PRESTADOR EXTERNO

SERVICIO GASTROENTEROLOGIA	Fecha de Elaboración:	2025-10-28
	Área-Proceso:	AUDITORIA MEDICA
INFORME TÉCNICO-MÉDICO PARA LA JUSTIFICACIÓN DE PRESTACIONES ADICIONALES A LAS AUTORIZADAS		Página: 1

DATOS GENERALES	
NOMBRES Y APELLIDOS DE PACIENTE:	LUCIA ELOYZA VITE JIMENEZ
CÉDULA DE IDENTIDAD:	0941345944
CÓDIGO DE VALIDACIÓN QUE AUTORIZÓ PRESTACIÓN:	CV24102025SDCZ0015
FECHA DE INGRESO DEL PACIENTE:	2025-10-28
MÉDICO SOLICITANTE:	ROBLES MEDRANDA CARLOS ANTONIO
ESPECIALIDAD / SUBESPECIALIDAD:	GASTROENTEROLOGO

DIAGNÓSTICOS (CIE-10):	
DIAGNÓSTICO(S) QUE JUSTIFICARON EL CÓDIGO DE VALIDACIÓN:	K83 OTRAS ENFERMEDADES DE LAS VIAS BILIARES
DIGANÓSTICOS ACTUALES QUE JUSTIFICARÁN LA PRESTACIÓN ADICIONAL:	K83 OTRAS ENFERMEDADES DE LAS VIAS BILIARES

CUADRO CLÍNICO DEL PACIENTE QUE JUSTIFICARÁ PRESTACIÓN ADICIONAL	
PACIENTE FEMENINO DE 30 AÑOS DE EDAD, ANTECEDENTE OLECISTECTOMIA EN 2021, RESECCION DE QUISTE DE COLEDO CON HEPATOYEYUNOANASTOMOIS EN 2021, LA MISMA QUE SE ESTENOSO Y SE REEXPLORO EN 2023., AL MOMENTO 8 DIAS INGRESADA POR CUADRO DEE DOLOR ABDOMINAL TIPO COLICO EN HEMICINTURON , NAUSEAS , VOMITOS ALIMENTARIOS , ICTERICIA , PERDIDA DE PESO NO CUANTIFICADA , NIEGA ALZA TERMICA APP: HTA APF: NO REFIERE APQX: COLECISTECTOMIA ABIERTA 2021 , HEPATOYEYUNOSTOMIA, EN EL 2023 , CESAREA ALERGIAS: NO RIESGO CARDIOLOGICO PARA CIRUGIA NO CARDIACA DE LEE CLASE I/IV (PRESENCIA DE O FACTORES DE RIESGO). RIESGO DE GUPTA: BAJO. LABORATORIOS PRE QUIRURUGICOS OK AMILSA 51U/L LIPASA 53 U/L Diagnostico: K83 OTRAS ENFERMEDADES DE LAS VIAS BILIARES Conclusion: -CPRE + CANULACION POR TECNICA DE DOBLE GUIA + ANOMALIA BILIOPANCREATICA CON CANAL COMUN + QUISTE DE COLEDOCO EXCLUIDO + COLOCACION DE STENT PANCREÁTICO PARA DRENAJE. *NOTA 1: REQUIERE PROGRAMARSE DRENAJE ANTEROGRADO POR ECOENDOSCOPIA PARA VALORAR LA ANASTOMOSIS HEPATICO-YEYUNAL. *NOTA 2: EN 15 DIAS REQUIERE ENDOSCOPIA CON RETIRO DE STENT PANCREATICO	

PROTOCOLOS UTILIZADOS QUE JUSTIFICAN LA PRESTACIÓN ADICIONAL REALIZADA:					
NO.	PROTOCOLOS	TIPO * (SELECCIONE CON UNA X)			OBERVACIONES
		NAC	INTERN.	MBE	
1	The role of endoscopy in the management of choledocholithiasis		X		Maple JT, Fisher L, Fukami N, Hwang JH, Jain R, Jue T, et al. The role of endoscopy in the management of choledocholithiasis. Gastrointest Endosc. 2011;74(4):731-44.
2	lesión gástrica posible neoplasia.		X	X	Clinical impact of confocal laser endomicroscopy in the management of gastrointestinal lesions with an uncertain diagnosis. World J Gastrointest Endosc. 2017 Aug 16;9(8):389-395. doi: 10.4253/wjge.v9.i8.389.
3	Diagnóstico y Tratamiento del Adenocarcinoma de Páncreas en el Adulto		X		Guía de Referencia Rápida Catálogo maestro de guías de práctica clínica IMSS-324-10
4	DIAGNOSTICO Y TRATAMIENTO DE COLECISTITIS Y COLELITIASIS		X		CATALOGO MAESTRO DE GUIAS PRACTICAS CLINICA IMSS-237-09
5	The role of endoscopy in the management of choledocholithiasis		X		Maple JT, Fisher L, Fukami N, Hwang JH, Jain R, Jue T, et al. The role of endoscopy in the management of choledocholithiasis. Gastrointest Endosc. 2011;74(4):731-44.
6	lesión gástrica posible neoplasia.		X	X	Clinical impact of confocal laser endomicroscopy in the management of gastrointestinal lesions with an uncertain diagnosis. World J Gastrointest Endosc. 2017 Aug 16;9(8):389-395. doi: 10.4253/wjge.v9.i8.389.
7	Diagnóstico y Tratamiento del Adenocarcinoma de Páncreas en el Adulto		X		Guía de Referencia Rápida Catálogo maestro de guías de práctica clínica IMSS-324-10
8	DIAGNOSTICO Y TRATAMIENTO DE COLECISTITIS Y COLELITIASIS		X		CATALOGO MAESTRO DE GUIAS PRACTICAS CLINICA IMSS-237-09
*TIPO: NACIONALES (NAC), INTERNACIONALES (INTERN), BUENAS PRACTICAS MÉDICAS BASADAS EN MEDICNA BASADA EN EVIDENCIA (MBE)					

PROCEDIMIENTOS ADICIONALES AL AUTORIZADO QUE SERÁN JUSTIFICADOS CON ESTE INFORME:		
NO.	COD. TARIFARIO	DESCRIPCIÓN
1	43273	CANULACION ENDOSCOPICA DE LA PAPILA, CON VISUALIZACION DIRECTA DEL CONDUCTO BILIAR O CONDUCTO PANCREATICO (LISTAR POR SEPARADO AL PROCEDIMIENTO PRIMARIO)
2	43262	COLANGIOGRAFIA ENDOSCOPICA RETROGRADA (ERCP), PARA ESFINTERECTOMIA / PAPILOTOMIA.
3	47550	ENDOSCOPIA BILIAR, INTRAOPERATORIA, COLEDOSCOSCOPIA. (ANOTE SEPARADAMENTE EN ADICION AL PROCEDIMIENTO PRIMARIO)
4	43268	COLANGIOGRAFIA ENDOSCOPICA RETROGRADA (ERCP), CON INSERCIÓN ENDOSCOPICA RETROGRADA DE TUBO O STENT EN EL CONDUCTO BILIAR O PANCREATICO.

Nota: Este informe no justifica la prescripción de medicamentos fuera del Cuadro Nacional de Medicamentos Básicos sin la autorización debida según la normativa legal vigente para el caso, Homologaciones de procedimientos y/o laboratorios no autorizadas por el Ministerio de Salud Pública, facturación indebida de acuerdo al Tarifario de Prestaciones de Salud pertinente y otras situaciones de igual similitud.

	NOMBRE	CARGO/ESPECIALIDAD	FIRMA Y SELLO
Elaborado por:	ROBLES MEDRANDA CARLOS ANTONIO	GASTROENTEROLOGO	  Dr. ROBLES MEDRANDA CARLOS ANTONIO GASTROENTEROLOGO cedula No. 1307189140

V

CÉDULA DE IDENTIDAD

REPÚBLICA DEL ECUADOR

DIRECCIÓN GENERAL DE REGISTRO CIVIL, EMERGENCIAS Y CONVULSION

APellidos: VITE

Nombre: JIMENEZ

Nombre: LUCIA ELOYZA

Nacionalidad: ECUATORIANA

Fecha de nacimiento: 23 JUN 1995

Lugar de nacimiento: LOS RIOS BABAHoyo

CLEMENTE BAZQUERIZO

Firma del titular: Lucia Vite

NUI.0941345944

SEXO: MUJER

No. DOCUMENTO: 095927057

FECHA DE VENCIMIENTO: 01 OCT 2034

NACION: 221345



APellidos y nombres del padre: VITE SANCHEZ EUGENIO ELIAS

APellidos y nombres de la madre: JIMENEZ GOYA JUANA AMARILIS

Estado civil: CASADO

APellidos y nombres del cónyuge o conviviente: GOROZABEL PARRAGA JOSE JUVENTINO

Lugar y fecha de emisión: MILAGRO 01 OCT 2024

Código dactilar: E43432242

Tipo sangre: B+

Donante: No donante

Director General: [Signature]

Director General: [Signature]

I<ECU0959270673<<<<<0941345944
9506239F3410015ECU<NO<DONANTE6
VITE<JIMENEZ<<LUCIA<ELOYZA<<<<



Instituto Ecuatoriano de Enfermedades Digestivas

Fecha: Guayaquil, 27 de Octubre del 2025

Nombre: LUCIA ELOYZA VITE JIMENEZ

CI. 0941345944

Edad: 31 años

Alergia: CLOPAN

Rp:

Dra. Del Valle Zavala Raquel Salome

GASTROENTEROLOGA

C.I. 0916461221



Instituto Ecuatoriano de Enfermedades Digestivas

Fecha: Guayaquil, 27 de Octubre del 2025

Nombre: LUCIA ELOYZA VITE JIMENEZ

CI. 0941345944

Edad: 31 años

Alergia: CLOPAN

Prescripción:

Citas médicas



042109180 - 0983753477 -0991051413/0986637750



Av. Abel R. Castillo S/N y Av. Juan Tanca Marengo,
Torre Médica I, mezanine 3, y Torre Medica II, piso 4,
consultorios 405 - 406, Ciudad del Sol(Omnihospital)

Medios Digitales



www.ieced.com.ec



@Ieced

Citas médicas



042109180 - 0983753477 -0991051413/0986637750



Av. Abel R. Castillo S/N y Av. Juan Tanca Marengo,
Torre Médica I, mezanine 3, y Torre Medica II, piso 4,
consultorios 405 - 406, Ciudad del Sol(Omnihospital)

Medios Digitales



www.ieced.com.ec



@Ieced

A. DATOS DEL ESTABLECIMIENTO Y USUARIO / PACIENTE

INSTITUCION DEL SISTEMA	UNICODIGO	ESTABLECIMIENTO DE SALUD	NÚMERO DE HISTORIA CLÍNICA ÚNICA			NÚMERO DE ARCHIVO				
IESS	26699	DR. CARLOS ANTONIO ROBLES MEDRANDA	0941345944							
PRIMER APELLIDO		SEGUNDO APELLIDO	PRIMER NOMBRE	SEGUNDO NOMBRE	SEXO	EDAD	CONDICIÓN EDAD (MARCAR)			
							H	D	M	A
VITE		JIMENEZ	LUCIA	ELOYZA	Femenino	31				x

B. DIAGNÓSTICOS

Post Operatorio:	1	OTRAS ENFERMEDADES DE LAS VIAS BILIARES	CIE
			K83

C. PROCEDIMIENTO

Electiva	X	Emergencia		Urgencia	
Proyectado:	OTRAS ENFERMEDADES DE LAS VIAS BILIARES				
Realizado:	OTRAS ENFERMEDADES DE LAS VIAS BILIARES				

D. INTEGRANTES DEL EQUIPO QUIRÚRGICO

Cirujano 1:	Dr. ROBLES MEDRANDA CARLOS ANTONIO	Instrumentista:	
Cirujano 2:		Circulante:	
Primer Ayudante:	Dr(a). ALCIVAR VASQUEZ JUAN MANUEL	Anestesiologo/a:	Dr(a). ARRIETA BRICEÑO ANGELICA MARIA
Segundo Ayudante:		Ayudante Anestesia:	
Tercer Ayudante:		Otros:	

E. TIPO ANESTESIA

General	X	Regional		Sedación		Otros	
---------	---	----------	--	----------	--	-------	--

F. TIEMPOS QUIRÚRGICOS

FECHA DE OPERACIÓN	DIA	MES	AÑO	HORA DE INICIO	HORA DE TERMINACION
	28	10	2025	09:00:00	10:00:00

Dieresis:	
-----------	--

--

Exposición y Exploración:	
---------------------------	--

--

Hallazgos Quirúrgicos:	
------------------------	--

-CPRE + CANULACION POR TECNICA DE DOBLE GUIA + ANOMALIA BILIOPANCREATICA CON CANAL COMUN + QUISTE DE COLEDOCO EXCLUIDO + COLOCACION DE STENT PANCREATICO PARA DRENAJE.
*NOTA 1: REQUIERE PROGRAMARSE DRENAJE ANTEROGRADO POR ECOENDOSCOPIA PARA VALORAR LA ANASTOMOSIS HEPATICO-YEYUNAL.
*NOTA 2: EN 15 DIAS REQUIERE ENDOSCOPIA CON RETIRO DE STENT PANCREATICO

Procedimiento Quirúrgico:	
---------------------------	--

BAJO ANESTESIA GENERAL SE INTRODUCE EL VIDEOCOLEDOSCOPIO ACOPLADO AL CAP REVEAL 12,4 MM DESCARTABLE A TRAVES DE BITE BLOCK ADULTO DESCARTABLE POR VIA ORAL HASTA D2. LA PAPILA ESTA PEQUEÑA BIEN IMPLANTADA. CON EL USO DE UNesfinterotomo de Canulación, triple lumen, punta cónica 5mm, alambre de corte 20mm con aislante, long 200cm Estéril. DescartableACOPLADO A Guía de Nitinol hidrofílica para vías biliares/pancreática 0,035 x 450cm longitud recta Estéril. Descartable PROCEDEMOS A CANULAR EL CONDUCTO PANCREATICO DEJANDO GUIA EN PLAZA, POSTERIORMENTE CON UNASEGUNDAGuía de Nitinol hidrofílica para vías biliares/pancreática 0,035 x 450cm longitud recta Estéril. Descartable SE CATETERIZA SELECTIVAMENTE LA VIA BILIAR BAJO GUIA FLUOROSCOPICA(30 MINUTOS) UTILIZANDO INTENSIFICADOR DE IMÁGENES. A LA INYECCION CON CONTRASTE (PAMIRAY 300 AMP X 100 ML) IDENTIFICAMOS LA PRESENCIA DE UNA SOSPECHA DE CANAL COMUN BILIOPANCREATICO QUE COMUNICA HACIA UN REMANENTE QUISTICO DE COLEDOCO, CIEGO. LUEGO CON ELESFINTEROTOMO DE CANULACIÓN, TRIPLE LUMEN, PUNTA CÓNICA 5MM, ALAMBRE DE CORTE 20MM CON AISLANTE, LONG 200CM ESTÉRIL. DESCARTABLE ACOPLADO AL SET DE UNIDAD ELECTROQUIRURGICA CON ENDOCORTE PROCEDEMOS A REALIZAR UNA ESFINTERECTOMIA. CON EL SISTEMA SPYGLASS SD DESCARTABLE (7FR), INTRODUCIMOSCOLEDOSCOPIO 7FR. ESTÉRIL DESCARTABLE, EL CATETER DE LIBERACIÓN Y EL ADAPTADOR EN Y DESCARTABLE PROCEDEMOS A REALIZAR UNA COLEDOCOSCOPIA, OBSERVANDO LUEGO DE LA IRRIGACION CON 5 LITROS DE CLORURO DE SODIO CON EL TUBO DE IRRIGACIÓN DESCARTABLE LA PRESENCIA DE UN CANAL BILIOPANCREATICO UNICO, EL CONDUCTO PANCREATICO SE DIRIGE HACIA COLA SIN ANOMALIAS, PERO EVIDENCIAMOS UNA ENTRADA BILIAR EXCLUIDA HACIA UNA DILATACION QUISTICA. FINALMENTE, DEJAMOS CON EL CATETER RIEL RADIOPACO ACOPLADO PROCEDEMOS A COLOCAR UNSET DE STENT PANCREATICO GEENEN 5FR X 4CM CON COLOCADOR DESCARTABLE PARA DRENAJE PANCREATICO CONCLUIMOS.

G. COMPLICACIONES DEL PROCEDIMIENTO QUIRÚRGICO

NO

Pérdida Sanguínea total:		ml		Muestra:	
--------------------------	----------------------	----	----------------------	----------	----------------------

Descripción:

H. EXÁMENES HISTOPATOLÓGICOS

Transquirúrgico:	
------------------	----------------------

Biopsia por congelación:	SI		NO		Resultado:	
--------------------------	----	----------------------	----	----------------------	------------	----------------------

Patólogo que reporta:

Histopatológico:	SI		NO	☒	Muestra	:	
------------------	----	----------------------	----	-------------------------------------	---------	---	----------------------

I. DIAGRAMA DEL PROCEDIMIENTO

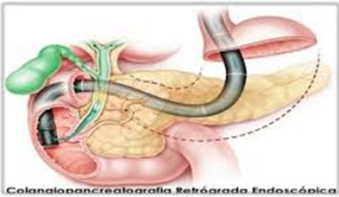

J. DATOS DEL PROFESIONAL RESPONSABLE

NOMBRE Y APELLIDOS	ESPECIALIDAD	FIRMA	SELLO Y NÚMERO DE DOCUMENTO DE IDENTIFICACIÓN
Dr. ROBLES MEDRANDA CARLOS ANTONIO	GASTROENTEROLOGO		Dr. ROBLES MEDRANDA CARLOS ANTONIO GASTROENTEROLOGO cedula No. 1307189140

L. TECNICAS ESPECIALES																			
HEMODILUCIÓN				AUTOTRANSFUSIÓN				HIPOTENSIÓN				HIPOTERMIA				CIRCULACIÓN EXTRACOPÓREA			
M. MANTENIMIENTO TEMPERATURA CORPORAL																			
MANTA TERMICA				CALENTAMIENTO DE FLUIDOS				OTROS											
N. INCIDENTES																			
ACTIVIDAD ELÉCTRICA SIN PULSO					ARRITMIA					ASISTOLIA					TRMBOEMBOLIA				
HIPERTERMIA MALIGNA					ANAFILAXIA					ISQUEMIA MIOCÁRDICA					NEUMOTÓRAX				
BRONCOESPASMO					DESPERTAR PROLONGADO					EMBOLIA AÉREA VENOSA					LARINGOESPASMO				
DIFICULTAD DE LA TÉCNICA					OTROS														
O. RESULTADO DE EXÁMENES DE LABORATORIO																			
HORA	pH	PO2	PCO2	HCO3	EB	SAT. O2	LACTATO	GLUCOSA	Na	K	Cl	HCTO	HB	OTRO					
1																			
2																			
3																			
4																			
5																			
6																			
7																			
8																			
9																			
10																			
P. OBSERVACIONES																			
PACIENTE PASA A SALA DE RECUPERACIÓN EN CONDICIONES ESTABLES																			
Q. CONDICIONES DE EGRESO																			
CONDICIONES AL SALIR		EXTUBADO		CONDUCTIDO A	UNIDAD DE CUIDADOS POST ANESTÉSICO	X	UNIDAD DE CUIDADOS INTENSIVOS		CRÍTICOS DE EMERGENCIA		MORGUE								
		INTUBADO																	
CONSTANTES VITALES DE ENTREGA		TA	108/70mmhg	FC	75	FR	14	SAT.O2		99	T°								
R. DATOS DEL PROFESIONAL RESPONSABLE																			
HORA	10:00:00	NOMBRE Y APELLIDO DEL PROFESIONAL	ARRIETA BRICEÑO ANGELICA MARIA			FIRMA	<i>Angelica R. Arrieta B.</i>		SELLO Y CÓDIGO	Dra. ARRIETA BRICEÑO ANGELICA MARIA ANESTESIOLOGIA Cedula No. 1759345422									

Paciente:	VITE JIMENEZ LUCIA ELOYZA	Edad:	31 años	Identificacion:	0941345944
Procedimiento:	CPRE				
Referido por:	HOSP DE MILAGRO	Fecha:	27/10/2025		



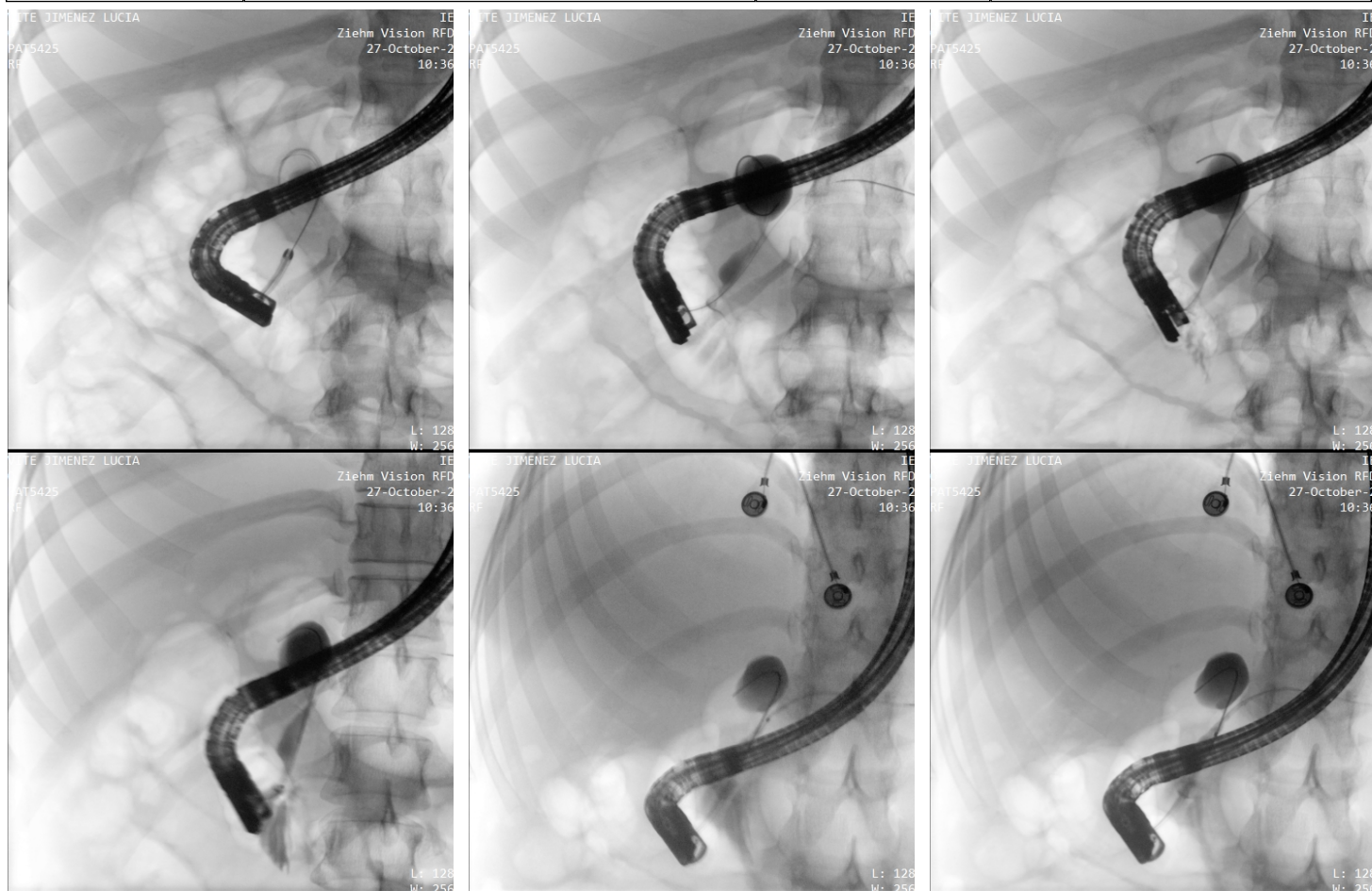

Hallazgos

BAJO ANESTESIA GENERAL SE INTRODUCE EL VIDEOCOLEDOSCOPIO POR VIA ORAL HASTA D2. LA PAPILA ESTA PEQUEÑA BIEN IMPLANTADA. CON EL USO DE UN ESFINTEROTOMO DESCARTABLE ACOPLADO AL HILO GUIA METALICO DESCARTABLE PROCEDEMOS A CATETERIZAR EL PANCREAS, LUEGO CON UN SEGUNDO HILO GUIA SE CATETERIZA SELECTIVAMENTE LA VIA BILIAR BAJO VISION DIRECTA Y GUIA FLUOROSCOPICA UTILIZANDO INTENSIFICADOR DE IMAGENES. A LA INYECCION DE CONTRASTE (OPTIRAY 100 ML) IDENTIFICAMOS LA PRESENCIA DE UNA SOSPECHA DE CANAL COMUN BILIOPANCREATICO QUE COMUNICA HACIA UN REMANENTE QUISTICO DE COLEDOCO, CIEGO. CON EL ESFINTEROTOMO DESCARTABLE ACOPLADO AL SET DE UNIDAD ELECTROQUIRURGICA CON ENDOCORTE PROCEDEMOS A REALIZAR UNA ESFINTERECTOMIA. CON EL SISTEMA SPYGLASS SD DESCARTABLE (7FR), INTRODUCIMOS LA SONTA DESCARTABLE SPYSCOPE DE ACCESO, EL CATETER DE LIBERACION Y EL ADAPTADOR EN Y DESCARTABLE PROCEDEMOS A REALIZAR UNA COLEDOSCOPIA, OBSERVANDO LUEGO DE LA IRRIGACION CON 5 LITROS DE SOLUCION SALINA CON EL TUBO DE IRRIGACION DESCARTABLE LA PRESENCIA DE UN CANAL BILIOPANCREATICO UNICO, EL CONDUCTO PANCREATICO SE DIRIGE HACIA COLA SIN ANOMALIAS, PERO EVIDENCIAMOS UNA ENTRADA BILIAR EXCLUIDA HACIA UNA DILATACION QUISTICA. FINALMENTE, DEJAMOS CON EL CATETER RIEL RADIOPACO ACOPLADO AL CATETER EMPUJADOR PROCEDEMOS A COLOCAR UN STENT PANCREATICO DE 5FRX4CM PARA DRENAJE PANCREATICO CONCLUIMOS.

Conclusiones

CPRE + CANULACION POR TECNICA DE DOBLE GUIA + ANOMALIA BILIOPANCREATICA CON CANAL COMUN + QUISTE DE COLEDOCO EXCLUIDO + COLOCACION DE STENT PANCREATICO PARA DRENAJE.

NOTA: REQUIERE PROGRAMARSE DRENAJE ANTEROGRADO POR ECOENDOSCOPIA PARA VALORAR LA ANASTOMOSIS HEPATICO-YEYUNAL.

NOTA 2: EN 15 DIAS REQUIERE ENDOSCOPIA CON RETIRO DE STENT PANCREATICO

Dr. Carlos Antonio Robles Medranda
GASTROENTEROLOGO
C.I 1307189140

CARLOS ANTONIO ROBLES MEDRANDA

A. DATOS DEL ESTABLECIMIENTO USUARIO / PACIENTE									
INSTITUCIÓN DEL SISTEMA	UNICODIGO	ESTABLECIMIENTO DE SALUD	NUMERO DE HISTORIA CLINICA	NUMERO DE ARCHIVO	No.HOJA				
IESS	26699	DR. CARLOS ANTONIO ROBLES MEDRANDA	0941345944						
PRIMER APELLIDO	SEGUNDO APELLIDO	PRIMER NOMBRE	SEGUNDO NOMBRE	SEXO	EDAD	CONDICIÓN EDAD (MARCAR)			
						H	D	M	A
VITE	JIMENEZ	LUCIA	ELOYZA	Femenino	31				x

B. EVOLUCIÓN Y PRESCRIPCIONES				
				REGISTRAR CON ROJO LA ADMINISTRACIÓN DE FARMACOS Y COLOCACIÓN DE DISPOSITIVOS MÉDICOS
1. EVOLUCIÓN			2. PRESCRIPCIONES	
FECHA (aaaa- mm - dd)	HORA (hh:mm)	NOTAS DE EVOLUCIÓN	FARMACOTERAPIA E INDICACIONES(Para enfermería y otro profesional de salud)	ADMINISTR. FARMACOS Y DISPOSITIVOS
28/10/2025	07:00	PACIENTE FEMENINO DE 30 AÑOS DE EDAD, ANTECEDENTE OLECISTECTOMIA EN 2021, RESECCION DE QUISTE DE COLEDO CON HEPATOYEYUNOANASTOMOIS EN 2021, LA MISMA QUE SE ESTENOSO Y SE REEXPLORO EN 2023., AL MOMENTO 8 DIAS INGRESADA POR CUADRO DEE DOLOR ABDOMINAL TIPO COLICO EN HEMICINTURON , NAUSEAS , VOMITOS ALIMENTARIOS , ICTERICIA , PERDIDA DE PESO NO CUANTIFICADA , NIEGA ALZA TERMICA APP: HTA APF: NO REFIERE APQX: COLECISTECTOMIA ABIERTA 2021 , HEPATOYEYUNOSTOMIA, EN EL 2023 , CESAREA ALERGIAS: NO RIESGO CARDIOLOGICO PARA CIRUGIA NO CARDIACA DE LEE CLASE I/IV (PRESENCIA DE O FACTORES DE RIESGO). RIESGO DE GUPTA: BAJO. LABORATORIOS PRE QUIRURUGICOS OK AMILSA 51U/L LIPASA 53 U/L	1.- CSV 2.- PREPARAR PARA PROCEDIMIENTO 3.- SOL SAL 0,9% 1000cc a 30gts x min 4.-SEGUIR INDICACIONES DE MEDICO RESIDENTE 5.-SE SOLICITA EXAMENES PRE-QUIRURGICOS	
28/10/2025	10:00	PASE A SALA DE RECUPERACION DESPUES DE PROCEDIMIENTO CON SIGNOS VITALES ESTABLES.	1.- BUTIL BROMURO DE HIOSCINBA IV PRN 2.- SEGUIR INDICACIONES	
28/10/2025	11:00	PACIENTE EGRESA DE QUIROFANO ESTABLE HEMODINAMICAMENTE LUEGO DE LA REALIZACION DE ESTUDIOS ENDOSCOPICOS. PCTE EVOLUCIONA FAVORABLEMENTE DESPUES DEL PROCEDIMIENTO. SE MANTIENE ESTABLE HEMODINAMICAMENTE. CLINICAMENTE BIEN. ES DADA DE ALTA, SE EXPLICAN LOS RESULTADOS AL PACIENTE Y ACOMPAÑANTE. SE ENTREGAN INDICACIONES AL ALTA		



Dr. ROBLES MEDRANDA CARLOS ANTONIO
GASTROENTEROLOGO
cedula No. 1307189140

A. DATOS DEL ESTABLECIMIENTO Y USUARIO / PACIENTE									
INSTITUCIÓN DEL SISTEMA	UNICÓDIGO		ESTABLECIMIENTO DE SALUD		NÚMERO DE HISTORIA CLÍNICA ÚNICA		NÚMERO DE ARCHIVO		No. HOJA
IESS	26699		DR. CARLOS ANTONIO ROBLES MEDRANDA		0941345944				
PRIMER APELLIDO	SEGUNDO APELLIDO	PRIMER NOMBRE	SEGUNDO NOMBRE	SEXO	EDAD	CONDICIÓN EDAD (MARCAR)			
						D	H	M	A
VITE	JIMENEZ	LUCIA	ELOYZA	FEMENINO	31				X

B. RESUMEN DE CUADRO CLINICO
PACIENTE FEMENINO DE 30 AÑOS DE EDAD, ANTECEDENTE OLECISTECTOMIA EN 2021, RESECCION DE QUISTE DE COLEDO CON HEPATOYEYUNOANASTOMOIS EN 2021, LA MISMA QUE SE ESTENOSO Y SE REEXPLORO EN 2023., AL MOMENTO 8 DIAS INGRESADA POR CUADRO DEE DOLOR ABDOMINAL TIPO COLICO EN HEMICINTURON , NAUSEAS , VOMITOS ALIMENTARIOS , ICTERICIA , PERDIDA DE PESO NO CUANTIFICADA , NIEGA ALZA TERMICA APP: HTA APF: NO REFIERE APQX: COLECISTECTOMIA ABIERTA 2021 , HEPATOYEYUNOSTOMIA, EN EL 2023 , CESAREA ALERGIAS: NO RIESGO CARDIOLOGICO PARA CIRUGIA NO CARDIACA DE LEE CLASE I/IV (PRESENCIA DE O FACTORES DE RIESGO). RIESGO DE GUPTA: BAJO. LABORATORIOS PRE QUIRURUGICOS OK AMILSA 51U/L LIPASA 53 U/L PACIENTE EGRESA DE QUIROFANO ESTABLE HEMODINAMICAMENTE LUEGO DE LA REALIZACION DE ESTUDIOS ENDOSCOPICOS. PCTE EVOLUCIONA FAVORABLEMENTE DESPUES DEL PROCEDIMIENTO. SE MANTIENE ESTABLE HEMODINAMICAMENTE. CLINICAMENTE BIEN. ES DADA DE ALTA, SE EXPLICAN LOS RESULTADOS AL PACIENTE Y ACOMPAÑANTE. SE ENTREGAN INDICACIONES AL ALTA

C. RESUMEN DE EVOLUCIÓN Y COMPLICACIONES	
Evolución	Complicación
FAVORABLE	NINGUNA

D. HALLAZGOS RELEVANTES DE EXÁMENES Y PROCEDIMIENTOS DIAGNÓSTICOS
-CPRE + CANULACION POR TECNICA DE DOBLE GUIA + ANOMALIA BILIOPANCREATICA CON CANAL COMUN + QUISTE DE COLEDOCO EXCLUIDO + COLOCACION DE STENT PANCREATICO PARA DRENAJE. *NOTA 1: REQUIERE PROGRAMARSE DRENAJE ANTEROGRADO POR ECOENDOSCOPIA PARA VALORAR LA ANASTOMOSIS HEPATICO-YEYUNAL. *NOTA 2: EN 15 DIAS REQUIERE ENDOSCOPIA CON RETIRO DE STENT PANCREATICO

DATOS DEL USUARIO / PACIENTE				
PRIMER APELLIDO	PRIMER NOMBRE	EDAD	NÚMERO DE HISTORIA CLÍNICA ÚNICA	NÚMERO DE ARCHIVO
VITE	LUCIA	31	0941345944	

E. RESUMEN DE TRATAMIENTO Y PROCEDIMIENTOS TERAPÉUTICOS
BAJO ANESTESIA GENERAL SE INTRODUCE EL VIDEOCOLEDOSCOPIO ACOPLADO AL CAP REVEAL 12,4 MM DESCARTABLE A TRAVES DE BITE BLOCK ADULTO DESCARTABLE POR VIA ORAL HASTA D2. LA PAPILA ESTA PEQUEÑA BIEN IMPLANTADA. CON EL USO DE UN Esfinterotomo de Canulación, triple lumen, punta cónica 5mm, alambre de corte 20mm con aislante, long 200cm Estéril. Descartable ACOPLADO A Guía de Nitinol hidrofílica para vías biliares/pancreática 0,035 x 450cm longitud recta Estéril. Descartable PROCEDEMOS A CANULAR EL CONDUCTO PANCREATICO DEJANDO GUIA EN PLAZA, POSTERIORMENTE CON UNA SEGUNDA Guía de Nitinol hidrofílica para vías biliares/pancreática 0,035 x 450cm longitud recta Estéril. Descartable SE CATETERIZA SELECTIVAMENTE LA VIA BILIAR BAJO GUIA FLUOROSCOPICA (30 MINUTOS) UTILIZANDO INTENSIFICADOR DE IMÁGENES. A LA INYECCION CON CONTRASTE (PAMIRAY 300 AMP X 100 ML) IDENTIFICAMOS LA PRESENCIA DE UNA SOSPECHA DE CANAL COMUN BILIOPANCREATICO QUE COMUNICA HACIA UN REMANENTE QUISTICO DE COLEDOCO, CIEGO. LUEGO CON EL ESFINTEROTOMO DE CANULACIÓN, TRIPLE LUMEN, PUNTA CÓNICA 5MM, ALAMBRE DE CORTE 20MM CON AISLANTE, LONG 200CM ESTÉRIL. DESCARTABLE ACOPLADO AL SET DE UNIDAD ELECTROQUIRURGICA CON ENDOCORTE PROCEDEMOS A REALIZAR UNA ESFINTERECTOMIA. CON EL SISTEMA SPYGLASS SD DESCARTABLE (7FR), INTRODUCIMOS COLEDOSCOPIO 7FR. ESTÉRIL DESCARTABLE , EL CATETER DE LIBERACIÓN Y EL ADAPTADOR EN Y DESCARTABLE PROCEDEMOS A REALIZAR UNA COLEDOSCOPÍA, OBSERVANDO LUEGO DE LA IRRIGACION CON 5 LITROS DE CLORURO DE SODIO CON EL TUBO DE IRRIGACIÓN DESCARTABLE LA PRESENCIA DE UN CANAL BILIOPANCREATICO UNICO, EL CONDUCTO PANCREATICO SE DIRIGE HACIA COLA SIN ANOMALIAS, PERO EVIDENCIAMOS UNA ENTRADA BILIAR EXCLUIDA HACIA UNA DILATACION QUISTICA. FINALMENTE, DEJAMOS CON EL CATETER RIEL RADIOPACO ACOPLADO PROCEDEMOS A COLOCAR UN SET DE STENT PANCREATICO GEENEN 5FR X 4CM CON COLOCADOR DESCARTABLE PARA DRENAJE PANCREATICO CONCLUIMOS.

F. INDICACIONES DE ALTA / EGRESO
PRÓXIMO CONTROL

G. DIAGNOSTICO DE ALTA / EGRESO	CIE
DIAGNÓSTICO PRINCIPAL OTRAS ENFERMEDADES DE LAS VIAS BILIARES	K83
CAUSA EXTERNA	

H. CONDICIÓN DE ALTA / EGRESO					VIVO		FALLECIDO	
ALTA MÉDICA	X	DISCAPACIDAD		RETIRO NO AUTORIZADO		DEFUNCIÓN MENOS DE 48 HORAS		DÍAS DE ESTADIA
ALTA VOLUNTARIA				AUTORIZADO		DEFUNCIÓN MAS DE 48 HORAS		DÍAS DE REPOSO

I. MÉDICOS TRATANTES			
NOMBRE Y APELLIDOS		ESPECIALIDAD	SELLO Y NÚMERO DE DOCUMENTO DE IDENTIFICACIÓN DEL PROFESIONAL
1.	Dr. CARLOS ANTONIO ROBLES MEDRANDA	GASTROENTEROLOGO	Dr. ROBLES MEDRANDA CARLOS ANTONIO GASTROENTEROLOGO Cedula No. 1307189140
			PERÍODO DE RESPONSABILIDAD

J. DATOS DEL PROFESIONAL RESPONSABLE				
FECHA	HORA	PRIMER NOMBRE	PRIMER APELLIDO	SEGUNDO APELLIDO
2025-10-28		Dr. CARLOS	ROBLES	MEDRANDA
NÚMERO DE DOCUMENTO DE IDENTIFICACIÓN		FIRMA		SELLO
1307189140				 Dr. ROBLES MEDRANDA CARLOS ANTONIO GASTROENTEROLOGO Cedula No. 1307189140
ELABORADO POR:		Dr. ROBLES MEDRANDA CARLOS ANTONIO		REVISADO POR: Dr. ROBLES MEDRANDA CARLOS ANTONIO

SERVICIO GASTROENTEROLOGIA	Fecha de Elaboración:	2025-10-27
	Área-Proceso:	AUDITORIA MEDICA
INFORME TÉCNICO-MÉDICO PARA LA JUSTIFICACIÓN DE PRESTACIONES ADICIONALES A LAS AUTORIZADAS		Página: 1

DATOS GENERALES	
NOMBRES Y APELLIDOS DE PACIENTE:	LUCIA ELOYZA VITE JIMENEZ
CÉDULA DE IDENTIDAD:	0941345944
CÓDIGO DE VALIDACIÓN QUE AUTORIZÓ PRESTACIÓN:	CV24102025SDCZ0015
FECHA DE INGRESO DEL PACIENTE:	2025-10-27
MÉDICO SOLICITANTE:	ROBLES MEDRANDA CARLOS ANTONIO
ESPECIALIDAD / SUBESPECIALIDAD:	GASTROENTEROLOGO

DIAGNÓSTICOS (CIE-10):	
DIAGNÓSTICO(S) QUE JUSTIFICARON EL CÓDIGO DE VALIDACIÓN:	K83 OTRAS ENFERMEDADES DE LAS VIAS BILIARES
DIGANÓSTICOS ACTUALES QUE JUSTIFICARÁN LA PRESTACIÓN ADICIONAL:	K83 OTRAS ENFERMEDADES DE LAS VIAS BILIARES

CUADRO CLÍNICO DEL PACIENTE QUE JUSTIFICARÁ PRESTACIÓN ADICIONAL	
PACIENTE FEMENINO DE 30 AÑOS DE EDAD, ANTECEDENTE OLECISTECTOMIA EN 2021, RESECCION DE QUISTE DE COLEDO CON HEPATOYEYUNOANASTOMOIS EN 2021, LA MISMA QUE SE ESTENOSO Y SE REEXPLORO EN 2023., AL MOMENTO 8 DIAS INGRESADA POR CUADRO DEE DOLOR ABDOMINAL TIPO COLICO EN HEMICINTURON , NAUSEAS , VOMITOS ALIMENTARIOS , ICTERICIA , PERDIDA DE PESO NO CUANTIFICADA , NIEGA ALZA TERMICA APP: HTA APF: NO REFIERE APQX: COLECISTECTOMIA ABIERTA 2021 , HEPATOYEYUNOSTOMIA, EN EL 2023 , CESAREA ALERGIAS: NO RIESGO CARDIOLOGICO PARA CIRUGIA NO CARDIACA DE LEE CLASE I/IV (PRESENCIA DE O FACTORES DE RIESGO). RIESGO DE GUPTA: BAJO. LABORATORIOS PRE QUIRURUGICOS OK AMILSA 51U/L LIPASA 53 U/L Diagnostico: K83 OTRAS ENFERMEDADES DE LAS VIAS BILIARES Conclusion: -COLEDOCO POSIBLEMENTE EXCLUIDO CON LITOS EN SU INTERIOR -ANASTOMOSIS YEYUNO-HEPATICA -SE RECOMIENDA VALORACION DE ANASTOMOSIS YEYUNO HEPATICA POR DRENAJE ANTEROGRADO POR ULTRASONIDO ENDOSCOPICO ESTUDIO REALIZADO POR DR CARLOS ROBLES MEDRANDA, REQUIERE REAGENDAMIENTO.	

PROTOCOLOS UTILIZADOS QUE JUSTIFICAN LA PRESTACIÓN ADICIONAL REALIZADA:					
NO.	PROTOCOLOS	TIPO * (SELECCIONE CON UNA X)			OBERVACIONES
		NAC	INTERN.	MBE	
1	ecoendoscopia en coledocolitiasis		X	X	Diagnostic accuracy of EUS compared with MRCP in detecting choledocholithiasis: a meta-analysis of diagnostic test accuracy in head-to-head studies. Gastrointest Endosc. 2017 Dec;86(6):986-993. doi: 10.1016/j.gie.2017.06.009. Epub 2017 Jun 20.
2	ecoendoscopia en coledocolitiasis		X	X	Diagnostic accuracy of EUS compared with MRCP in detecting choledocholithiasis: a meta-analysis of diagnostic test accuracy in head-to-head studies. Gastrointest Endosc. 2017 Dec;86(6):986-993. doi: 10.1016/j.gie.2017.06.009. Epub 2017 Jun 20.
*TIPO: NACIONALES (NAC), INTERNACIONALES (INTERN), BUENAS PRACTICAS MÉDICAS BASADAS EN MEDICNA BASADA EN EVIDENCIA (MBE)					

PROCEDIMIENTOS ADICIONALES AL AUTORIZADO QUE SERÁN JUSTIFICADOS CON ESTE INFORME:		
NO.	COD. TARIFARIO	DESCRIPCIÓN
1	43259	ENDOSCOPIA GASTROINTESTINAL ALTA PARA DIAGNOSTICO, INCLUYE ESOFAGO, ESTOMAGO Y DUODENO Y/O YEYUNO SEGUN EL CASO, CON ECOENDOSCOPIA, INCLUYE ESOFAGO, ESTOMAGO Y DUODENO Y/O YEYUNO SI ES APROPIADO.

Nota: Este informe no justifica la prescripción de medicamentos fuera del Cuadro Nacional de Medicamentos Básicos sin la autorización debida según la normativa legal vigente para el caso, Homologaciones de procedimientos y/o laboratorios no autorizadas por el Ministerio de Salud Pública, facturación indebida de acuerdo al Tarifario de Prestaciones de Salud pertinente y otras situaciones de igual similitud.

	NOMBRE	CARGO/ESPECIALIDAD	FIRMA Y SELLO
Elaborado por:	ROBLES MEDRANDA CARLOS ANTONIO	GASTROENTEROLOGO	  Dr. ROBLES MEDRANDA CARLOS ANTONIO GASTROENTEROLOGO cedula No. 1307189140



REPUBLICA DEL ECUADOR

DIRECCIÓN GENERAL DE REGISTRO CIVIL, IDENTIFICACIÓN Y CENSALIZACIÓN
APPELLACIÓN: CONDICIÓN CIUDADANÍA:

VITE

JHE NEZ

NOTES

LUCIA ELOYZA

NACIONALIZASI

EQUATORIANA

FECHA DE NASCIMENTO

23 JUN 1995

LUGAR DE NACIMIENTO

LOS RIOS BABAHoyo

CLEMENTE BAQUERIZO

PRIMA DEL TITULAR

SEXO

MUJER

Page: **DOCUMENT 101**

055927087

FECHA DE VENCIMIENTO

01 OCT 2034

NOTES

224345



NUI.0941345944

Lucia Vite

APellidos y nombres del padre

VITE SANCHEZ EUGENIO ELIAS

APellidos y nombres de la madre

JIMENEZ GOYA, MARIA AMARILIS

ESTABLISHED

CASANO

A TUTTA L'ESCLUSIVA SCARICATELE E CONDIVIDETELO CON I VOSTRI AMICI

APPLIED POLYMER SYMPOSIA, NO. 12, 1-10 (1968)

GOROZABEL PARRAGA

LUGAR Y FECHA DE EMISIÓN

CÓDIGO CATEGORIAL

E0459242

TPO SANGRE: B+

CONANTE

Não constantes

DATE OF COPY: 28/04/2014

I<ECU0959270673<<<<<0941345944
9506239F3410015ECU<NO<DONANTE6
VITE<JIMENEZ<<LUCIA<ELOYZA<<<<



Instituto Ecuatoriano de Enfermedades Digestivas

Fecha: Guayaquil, 27 de Octubre del 2025

Nombre: LUCIA ELOYZA VITE JIMENEZ

CI. 0941345944

Edad: 31 años

Alergia: CLOPAN

Rp:

Dra. Del Valle Zavala Raquel Salome

GASTROENTEROLOGA

C.I. 0916461221



Instituto Ecuatoriano de Enfermedades Digestivas

Fecha: Guayaquil, 27 de Octubre del 2025

Nombre: LUCIA ELOYZA VITE JIMENEZ

CI. 0941345944

Edad: 31 años

Alergia: CLOPAN

Prescripción:

Citas médicas



042109180 - 0983753477 -0991051413/0986637750



Av. Abel R. Castillo S/N y Av. Juan Tanca Marengo,
Torre Médica I, mezanine 3, y Torre Medica II, piso 4,
consultorios 405 - 406, Ciudad del Sol(Omnihospital)

Medios Digitales



www.ieced.com.ec



@Ieced

Citas médicas



042109180 - 0983753477 -0991051413/0986637750



Av. Abel R. Castillo S/N y Av. Juan Tanca Marengo,
Torre Médica I, mezanine 3, y Torre Medica II, piso 4,
consultorios 405 - 406, Ciudad del Sol(Omnihospital)

Medios Digitales



www.ieced.com.ec



@Ieced

A. DATOS DEL ESTABLECIMIENTO Y USUARIO / PACIENTE									
INSTITUCION DEL SISTEMA	UNICODIGO	ESTABLECIMIENTO DE SALUD	NÚMERO DE HISTORIA CLÍNICA ÚNICA	NÚMERO DE ARCHIVO					
IESS	26699	DR. CARLOS ANTONIO ROBLES MEDRANDA	0941345944						
PRIMER APELLIDO	SEGUNDO APELLIDO	PRIMER NOMBRE	SEGUNDO NOMBRE	SEXO	EDAD	CONDICIÓN EDAD (MARCAR)			
VITE	JIMENEZ	LUCIA	ELOYZA	Femenino	31	H	D	M	A
									x

B. DIAGNÓSTICOS			CIE
Post Operatorio:	1	OTRAS ENFERMEDADES DE LAS VIAS BILIARES	K83

C. PROCEDIMIENTO		Electiva	X	Emergencia		Urgencia	
Proyectado:	OTRAS ENFERMEDADES DE LAS VIAS BILIARES						
Realizado:	OTRAS ENFERMEDADES DE LAS VIAS BILIARES						

D. INTEGRANTES DEL EQUIPO QUIRÚRGICO			
Cirujano 1:	Dr. ROBLES MEDRANDA CARLOS ANTONIO	Instrumentista:	
Cirujano 2:		Circulante:	
Primer Ayudante:	Dr(a). ALCIVAR VASQUEZ JUAN MANUEL	Anestesiologo/a:	Dr(a). ARRIETA BRICEÑO ANGELICA MARIA
Segundo Ayudante:		Ayudante Anestesia:	
Tercer Ayudante:		Otros:	

E. TIPO ANESTESIA	General	X	Regional		Sedación		Otros	

F. TIEMPOS QUIRÚRGICOS					
FECHA DE OPERACIÓN	DIA	MES	AÑO	HORA DE INICIO	HORA DE TERMINACION
	27	10	2025	09:00:00	10:00:00
Dieresis:					
Exposición y Exploración:					
Hallazgos Quirúrgicos:					
-COLEDOCO POSIBLEMENTE EXCLUIDO CON LITOS EN SU INTERIOR -ANASTOMOSIS YEYUNO-HEPATICA -SE RECOMIENDA VALORACION DE ANASTOMOSIS YEYUNO HEPATICA POR DRENAJE ANTEROGRADO POR ULTRASONIDO ENDOSCOPICO ESTUDIO REALIZADO POR DR CARLOS ROBLES MEDRANDA, REQUIERE REAGENDAMIENTO.					
Procedimiento Quirúrgico:					
BAJO ANESTESIA GENERAL SEINTRODUCE EL VIDEO ECOENDOSCOPIO RADIAL ELECTRONICO ACOPLADO AL CAP REVEAL 12,4 MM DESCARTABLE A TRAVES DE BITE BLOCK ADULTO DESCARTABLE CON EL USO DE LOS ENDOKITS(KIT INTRODUCUTOR DE ECOENDOSCOPIA RADIAL) ACOPLADO AL BALON ECOENDOSCOPICO DESCARTABLE. CON AYUDA DEL SET DESCARTABLE PARA PROCESADOR DE ULTRASONIDO MÁS EL SET DE PROCESADOR DE ECOENDOSCOPIA Y SE OBSERVA: EL MEDIASTINO ES NORMAL. EN LA VENTANA GASTRICA LAS ESTRUCTURAS: HIGADO VIA BILIARES INTRAHEPATICA CON LIGERA DILATACION. EL CUERPO DE PANCREAS CON STRAIN RATIO DE 1.19 Y STRAIN HISTOGRAM DE 76.20. BAZO, RIÑON IZQUIERDO Y VASOS NO MUESTRAN ALTERACIONES. EN LA VENTANA DUODENAL UN COLEDOCO SE MUESTRA ACORTADO SIN COMUNICACION CON LA AMPOLLA POR ANTECEDENTE QUIRURGICO. ESTE COLEDOCO SE MUESTRA CON UN DIAMETRO DE 12-13 MM, CON LITO EN SU TERCIO MEDIO. LA CABEZA DEL PANCREAS ESTA NORMAL Y WIRSUNG NORMAL. LA VESICULA BILIAR AUSENTE POR ANTECEDENTE QUIRÚRGICO. SE OBSERVA ASA INTE LA AMPOLLA DE VATER ES NORMAL.					

G. COMPLICACIONES DEL PROCEDIMIENTO QUIRÚRGICO

NO

Pérdida Sanguínea total:

 ml Muestra:

Descripción:

H. EXÁMENES HISTOPATOLÓGICOS

Transquirúrgico:

Biopsia por congelación:

 SI NO Resultado:

Patólogo que reporta:

Histopatológico:

 SI NO

x

 Muestra :

I. DIAGRAMA DEL PROCEDIMIENTO



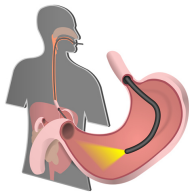

J. DATOS DEL PROFESIONAL RESPONSABLE

NOMBRE Y APELLIDOS	ESPECIALIDAD	FIRMA	SELLO Y NÚMERO DE DOCUMENTO DE IDENTIFICACIÓN
Dr. ROBLES MEDRANDA CARLOS ANTONIO	GASTROENTEROLOGO		Dr. ROBLES MEDRANDA CARLOS ANTONIO GASTROENTEROLOGO cedula No. 1307189140

L. TECNICAS ESPECIALES

HEMODILUCIÓN

AUTOTRANSFUSIÓN

HIPOTENSIÓN

HIPOTERMIA

CIRCULACIÓN EXTRACOPÓREA

M. MANTENIMIENTO TEMPERATURA CORPORAL

MANTA TERMICA

CALENTAMIENTO DE FLUIDOS

OTROS

N. INCIDENTES

ACTIVIDAD ELÉCTRICA SIN PULSO

ARRITMIA

ASISTOLIA

TRMBOEMBOLIA

HIPERTERMIA MALIGNA

ANAFILAXIA

ISQUEMIA MIOCÁRDICA

NEUMOTÓRAX

BRONCOESPASMO

DESPERTAR PROLONGADO

EMBOLIA AÉREA VENOSA

LARINGOESPASMO

DIFICULTAD DE LA TÉCNICA

OTROS

O. RESULTADO DE EXÁMENES DE LABORATORIO

HORA

pH

PO2

PCO2

HCO3

EB

SAT. O2

LACTATO

GLUCOSA

Na

K

Cl

HCTO

HB

OTRO

1

2

3

4

5

6

7

8

9

10

P. OBSERVACIONES

PACIENTE PASA A SALA DE RECUPERACIÓN EN CONDICIONES ESTABLES

Q. CONDICIONES DE EGRESO

CONDICIONES AL SALIR

EXTUBADO

INTUBADO

CONDUCTIDO A

UNIDAD DE CUIDADOS POST ANESTÉSICO

X

UNIDAD DE CUIDADOS INTENSIVOS

CRÍTICOS DE EMERGENCIA

MORGUE

CONSTANTES VITALES DE ENTREGA

TA

108/70mmhg

FC

75

FR

14

SAT.O2

99

T°

R. DATOS DEL PROFESIONAL RESPONSABLE

HORA

10:00:00

NOMBRE Y APELLIDO DEL PROFESIONAL

ARRIETA BRICEÑO ANGELICA MARIA

FIRMA

Angelica H. Arrieta B.

SELLO Y CÓDIGO

Dra. ARRIETA BRICEÑO ANGELICA MARIA
ANESTESIOLOGIA
Cedula No. 1759345422

SNS-MSP/HCU-form. 018A/2021

TRANSANESTÉSICO (2)

Paciente:	VITE JIMENEZ LUCIA ELOYZA	Edad:	31 años	Identificacion:	0941345944
Procedimiento:	ECOENDOSCOPIA DIAGNÓSTICA				
Referido por:	HOSP DE MILAGRO	Fecha:	27/10/2025		



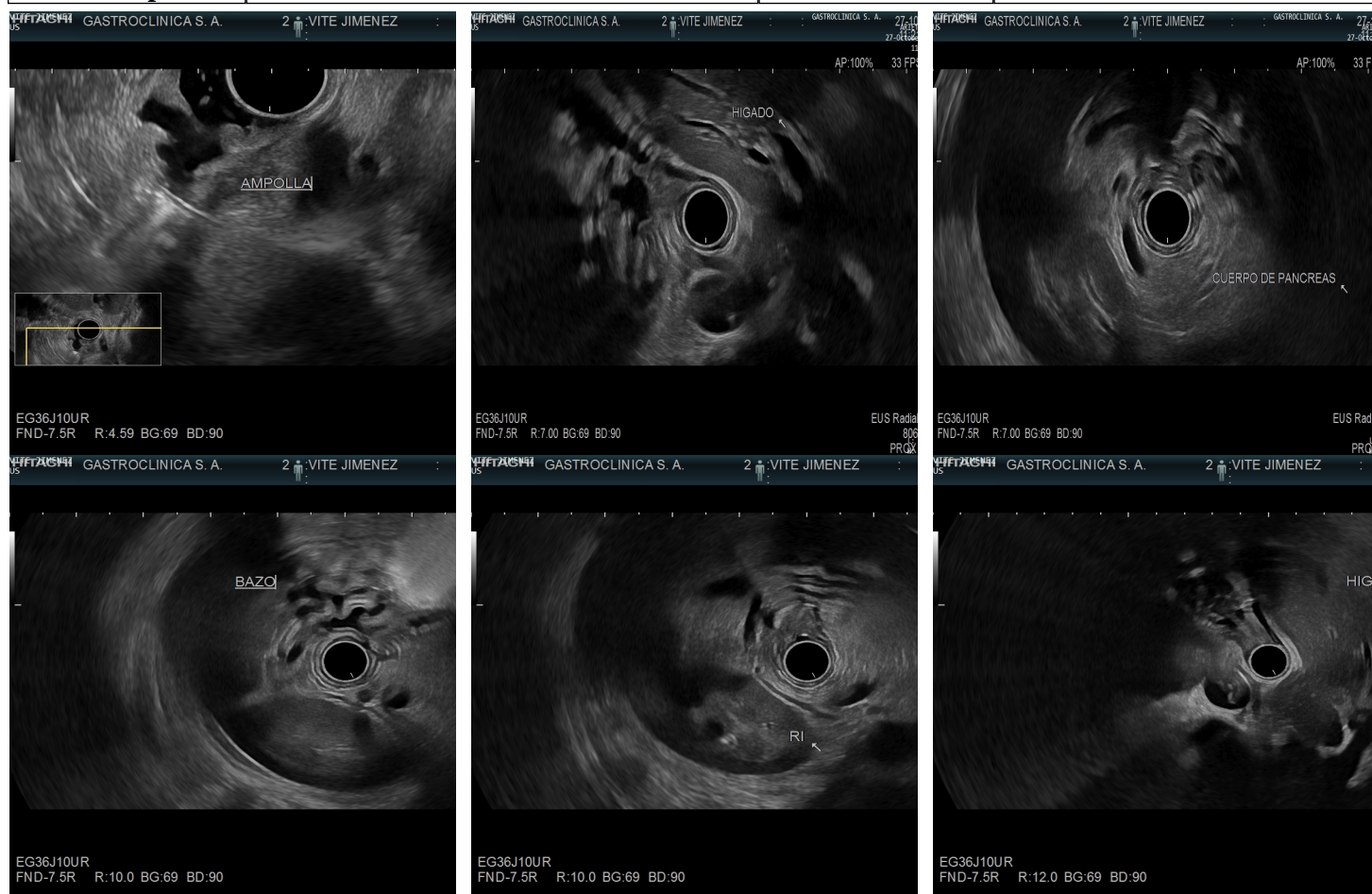

Hallazgos

BAJO ANESTESIA GENERAL SE INTRODUCE EL VIDEO ECOENDOSCOPIO RADIAL ELECTRONICO CON EL USO DE LOS ENDOKITS (KIT: INTRODUCIDOR DE ECOENDOSCOPIA RADIAL) ACOPLADO AL BALÓN ECOENDOSCÓPICO DESCARTABLE. CON AYUDA DEL SET DESCARTABLE PARA PROCESADOR DE ULTRASONIDO MAS EL SET DE PROCESADOR DE ECOENDOSCOPIA Y SE OBSERVA: EL MEDIASTINO ES NORMAL. EN LA VENTANA GÁSTRICA LAS ESTRUCTURAS: HÍGADO VÍA BILIARES INTRAHEPÁTICA CON LIGERA DILATACIÓN. EL CUERPO DE PÁNCREAS CON STRAIN RATIO DE 1.19 Y STRAIN HISTOGRAM DE 76.20. BAZO, RINÓN IZQUIERDO Y VASOS NO MUESTRAN ALTERACIONES. EN LA VENTANA DUODENAL UN COLEDOCO SE MUESTRA ACORTADO SIN COMUNICACIÓN CON LA AMPOLLA POR ANTECEDENTE QUIRÚRGICO. ESTE COLEDOCO SE MUESTRA CON UN DIÁMETRO DE 12-13 MM. CON LITO EN SU TERCIO MEDIO. LA CABEZA DEL PÁNCREAS ESTÁ NORMAL Y WIRSUNG NORMAL. LA VESÍCULA BILIAR AUSENTE POR ANTECEDENTE QUIRÚRGICO. SE OBSERVA ASA INTE LA AMPOLLA DE VATER ES NORMAL..

Conclusiones

- COLEDECO POSIBLEMENTE EXCLUIDO CON LITOS EN SU INTERIOR
- ANASTOMOSIS YEYUNO-HEPÁTICA
- SE RECOMIENDA VALORACIÓN DE ANASTOMOSIS YEYUNO HEPÁTICA POR DRENAJE ANTEROGRADO POR ULTRASONIDO ENDOSCÓPICO ESTUDIO REALIZADO POR DR CARLOS ROBLES MEDRANDA, REQUIERE REAGENDAMIENTO.

Dr. Carlos Antonio Robles Medranda
GASTROENTERÓLOGO
C.I 1307189140

CARLOS ANTONIO ROBLES MEDRANDA

A. DATOS DEL ESTABLECIMIENTO USUARIO / PACIENTE									
INSTITUCIÓN DEL SISTEMA	UNICODIGO	ESTABLECIMIENTO DE SALUD	NUMERO DE HISTORIA CLINICA	NUMERO DE ARCHIVO	No.HOJA				
IESS	26699	DR. CARLOS ANTONIO ROBLES MEDRANDA	0941345944						
PRIMER APELLIDO	SEGUNDO APELLIDO	PRIMER NOMBRE	SEGUNDO NOMBRE	SEXO	EDAD	CONDICIÓN EDAD (MARCAR)			
						H	D	M	A
VITE	JIMENEZ	LUCIA	ELOYZA	Femenino	31				x

B. EVOLUCIÓN Y PRESCRIPCIONES				
REGISTRAR CON ROJO LA ADMINISTRACIÓN DE FARMACOS Y COLOCACIÓN DE DISPOSITIVOS MÉDICOS FIRMAR AL PIE DE CADA EVOLUCIÓN Y PRESCRIPCIÓN				
1. EVOLUCIÓN			2. PRESCRIPCIONES	
FECHA (aaaa- mm - dd)	HORA (hh:mm)	NOTAS DE EVOLUCIÓN	FARMACOTERAPIA E INDICACIONES(Para enfermería y otro profesional de salud)	ADMINISTR. FARMACOS Y DISPOSITIVOS
27/10/2025	07:00	PACIENTE FEMENINO DE 30 AÑOS DE EDAD, ANTECEDENTE OLECISTECTOMIA EN 2021, RESECCION DE QUISTE DE COLEDO CON HEPATOYEYUNOANASTOMOIS EN 2021, LA MISMA QUE SE ESTENOSO Y SE REEXPLORO EN 2023., AL MOMENTO 8 DIAS INGRESADA POR CUADRO DEE DOLOR ABDOMINAL TIPO COLICO EN HEMICINTURON , NAUSEAS , VOMITOS ALIMENTARIOS , ICTERICIA , PERDIDA DE PESO NO CUANTIFICADA , NIEGA ALZA TERMICA APP: HTA APF: NO REFIERE APQX: COLECISTECTOMIA ABIERTA 2021 , HEPATOYEYUNOSTOMIA, EN EL 2023 , CESAREA ALERGIAS: NO RIESGO CARDIOLOGICO PARA CIRUGIA NO CARDIACA DE LEE CLASE I/IV (PRESENCIA DE O FACTORES DE RIESGO). RIESGO DE GUPTA: BAJO. LABORATORIOS PRE QUIRURUGICOS OK AMILSA 51U/L LIPASA 53 U/L	1.- CSV 2.- PREPARAR PARA PROCEDIMIENTO 3.- SOL SAL 0,9% 1000cc a 30gts x min 4.-SEGUIR INDICACIONES DE MEDICO RESIDENTE 5.-SE SOLICITA EXAMENES PRE-QUIRURGICOS	
27/10/2025	10:00	PASE A SALA DE RECUPERACION DESPUES DE PROCEDIMIENTO CON SIGNOS VITALES ESTABLES.	1.- BUTIL BROMURO DE HIOSCINBA IV PRN 2.- SEGUIR INDICACIONES	
27/10/2025	11:00	PACIENTE EGRESA DE QUIROFANO ESTABLE HEMODINAMICAMENTE LUEGO DE LA REALIZACION DE ESTUDIOS ENDOSCOPICOS. PCTE EVOLUCIONA FAVORABLEMENTE DESPUES DEL PROCEDIMIENTO. SE MANTIENE ESTABLE HEMODINAMICAMENTE. CLINICAMENTE BIEN. ES DADA DE ALTA, SE EXPLICAN LOS RESULTADOS AL PACIENTE Y ACOMPAÑANTE. SE ENTREGAN INDICACIONES AL ALTA		



Dr. ROBLES MEDRANDA CARLOS ANTONIO
GASTROENTEROLOGO
cedula No. 1307189140

A. DATOS DEL ESTABLECIMIENTO Y USUARIO / PACIENTE									
INSTITUCIÓN DEL SISTEMA	UNICÓDIGO		ESTABLECIMIENTO DE SALUD		NÚMERO DE HISTORIA CLÍNICA ÚNICA		NÚMERO DE ARCHIVO		No. HOJA
IESS	26699		DR. CARLOS ANTONIO ROBLES MEDRANDA		0941345944				
PRIMER APELLIDO	SEGUNDO APELLIDO	PRIMER NOMBRE	SEGUNDO NOMBRE	SEXO	EDAD	CONDICIÓN EDAD (MARCAR)			
						D	H	M	A
VITE	JIMENEZ	LUCIA	ELOYZA	FEMENINO	31				X

B. RESUMEN DE CUADRO CLINICO
PACIENTE FEMENINO DE 30 AÑOS DE EDAD, ANTECEDENTE OLECISTECTOMIA EN 2021, RESECCION DE QUISTE DE COLEDO CON HEPATOYEYUNOANASTOMOIS EN 2021, LA MISMA QUE SE ESTENOSO Y SE REEXPLORO EN 2023., AL MOMENTO 8 DIAS INGRESADA POR CUADRO DEE DOLOR ABDOMINAL TIPO COLICO EN HEMICINTURON , NAUSEAS , VOMITOS ALIMENTARIOS , ICTERICIA , PERDIDA DE PESO NO CUANTIFICADA , NIEGA ALZA TERMICA APP: HTA APF: NO REFIERE APQX: COLECISTECTOMIA ABIERTA 2021 , HEPATOYEYUNOSTOMIA, EN EL 2023 , CESAREA ALERGIAS: NO RIESGO CARDIOLOGICO PARA CIRUGIA NO CARDIACA DE LEE CLASE I/IV (PRESENCIA DE O FACTORES DE RIESGO). RIESGO DE GUPTA: BAJO. LABORATORIOS PRE QUIRURUGICOS OK AMILSA 51U/L LIPASA 53 U/L PACIENTE EGRESA DE QUIROFANO ESTABLE HEMODINAMICAMENTE LUEGO DE LA REALIZACION DE ESTUDIOS ENDOSCOPICOS. PCTE EVOLUCIONA FAVORABLEMENTE DESPUES DEL PROCEDIMIENTO. SE MANTIENE ESTABLE HEMODINAMICAMENTE. CLINICAMENTE BIEN. ES DADA DE ALTA, SE EXPLICAN LOS RESULTADOS AL PACIENTE Y ACOMPAÑANTE. SE ENTREGAN INDICACIONES AL ALTA

C. RESUMEN DE EVOLUCIÓN Y COMPLICACIONES	
Evolución	Complicación
FAVORABLE	NINGUNA

D. HALLAZGOS RELEVANTES DE EXÁMENES Y PROCEDIMIENTOS DIAGNÓSTICOS
-COLEDOCO POSIBLEMENTE EXCLUIDO CON LITOS EN SU INTERIOR -ANASTOMOSIS YEYUNO-HEPATICA -SE RECOMIENDA VALORACION DE ANASTOMOSIS YEYUNO HEPATICA POR DRENAJE ANTEROGRADO POR ULTRASONIDO ENDOSCOPICO ESTUDIO REALIZADO POR DR CARLOS ROBLES MEDRANDA, REQUIERE REAGENDAMIENTO.

DATOS DEL USUARIO / PACIENTE				
PRIMER APELLIDO	PRIMER NOMBRE	EDAD	NÚMERO DE HISTORIA CLÍNICA ÚNICA	NÚMERO DE ARCHIVO
VITE	LUCIA	31	0941345944	

E. RESUMEN DE TRATAMIENTO Y PROCEDIMIENTOS TERAPÉUTICOS
BAJO ANESTESIA GENERAL SEINTRODUCE EL VIDEO ECOENDOSCOPIO RADIAL ELECTRONICO ACOPLADO AL CAP REVEAL 12,4 MM DESCARTABLE A TRAVES DE BITE BLOCK ADULTO DESCARTABLE CON EL USO DE LOS ENDOKITS(KIT INTRODUCTOR DE ECOENDOSCOPIA RADIAL) ACOPLADO AL BALON ECOENDOSCOPICO DESCARTABLE. CON AYUDA DEL SET DESCARTABLE PARA PROCESADOR DE ULTRASONIDO MAS EL SET DE PROCESADOR DE ECOENDOSCOPIA Y SE OBSERVA: EL MEDIASTINO ES NORMAL. EN LA VENTANA GASTRICA LAS ESTRUCTURAS: HIGADO VIA BILIARES INTRAHEPATICA CON LIGERA DILATACION. EL CUERPO DE PANCREAS CON STRAIN RATIO DE 1.19 Y STRAIN HISTOGRAM DE 76.20. BAZO, RIÑON IZQUIERDO Y VASOS NO MUESTRAN ALTERACIONES. EN LA VENTANA DUODENAL UN COLEDOCO SE MUESTRA ACORTADO SIN COMUNICACION CON LA AMPOLLA POR ANTECEDENTE QUIRURGICO. ESTE COLEDOCO SE MUESTRA CON UN DIAMETRO DE 12-13 MM, CON LITO EN SU TERCIO MEDIO. LA CABEZA DEL PANCREAS ESTA NORMAL Y WIRSUNG NORMAL. LA VESICULA BILIAR AUSENTE POR ANTECEDENTE QUIRÚRGICO. SE OBSERVA ASA INTE LA AMPOLLA DE VATER ES NORMAL.

F. INDICACIONES DE ALTA / EGRESO
PRÓXIMO CONTROL

G. DIAGNOSTICO DE ALTA / EGRESO	CIE
DIAGNÓSTICO PRINCIPAL OTRAS ENFERMEDADES DE LAS VIAS BILIARES	K83
CAUSA EXTERNA	

H. CONDICIÓN DE ALTA / EGRESO					VIVO	FALLECIDO
ALTA MÉDICA	X	DISCAPACIDAD		RETIRO NO AUTORIZADO	DEFUNCIÓN MENOS DE 48 HORAS	DÍAS DE ESTADIA
ALTA VOLUNTARIA				AUTORIZADO	DEFUNCIÓN MAS DE 48 HORAS	DÍAS DE REPOSO

I. MÉDICOS TRATANTES				
NOMBRE Y APELLIDOS		ESPECIALIDAD	SELLO Y NÚMERO DE DOCUMENTO DE IDENTIFICACIÓN DEL PROFESIONAL	PERÍODO DE RESPONSABILIDAD
1.	Dr. CARLOS ANTONIO ROBLES MEDRANDA	GASTROENTEROLOGO	Dr. ROBLES MEDRANDA CARLOS ANTONIO GASTROENTEROLOGO Cedula No. 1307189140	

J. DATOS DEL PROFESIONAL RESPONSABLE				
FECHA	HORA	PRIMER NOMBRE	PRIMER APELLIDO	SEGUNDO APELLIDO
2025-10-27		Dr. CARLOS	ROBLES	MEDRANDA
NÚMERO DE DOCUMENTO DE IDENTIFICACIÓN	FIRMA			SELLO
1307189140				 Dr. ROBLES MEDRANDA CARLOS ANTONIO GASTROENTEROLOGO Cedula No. 1307189140
ELABORADO POR:	Dr. ROBLES MEDRANDA CARLOS ANTONIO		REVISADO POR:	Dr. ROBLES MEDRANDA CARLOS ANTONIO